

Type 1 skin tear - Zonder weefselverlies Lineaire scheur of lapscheur waarbij de huidlap kan worden gerepositioneerd zodat het wondbed volledig is bedekt (vorm wond en lap komen overeen).	
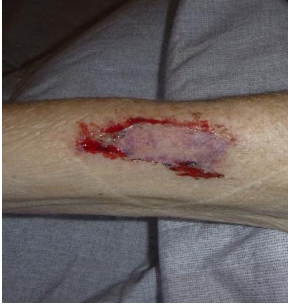

Type 2 skin tear - Gedeeltelijk weefselverlies De huidlap kan niet in die mate worden gerepositioneerd zodat het hele wondbed is bedekt.	

Type 3 skin tear - Volledig weefselverlies Volledig weefselverlies van de huidlap waardoor het hele wondbed vrij komt te liggen.	

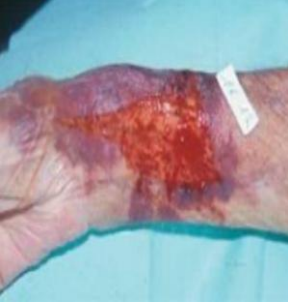

Bron foto's: Foto type 1 skin tear: *eigen archief werkgroep lid*. Foto type 2 skin tear: praktijkkaart zorgnetwerk Midden-Brabant (ZMBR): skintear. Versie 2023. *Laatst bekeken 15.02.2024*. Met toestemming overgenomen. Foto type 3 skin tear: praktijkkaart zorgnetwerk Midden-Brabant (ZMBR): skintear. Versie 2023. *Laatst bekeken 15.02.2024*. Met toestemming overgenomen.